

*Caso clinico di ulcera difficile presentato da Carlo (Venezia)*



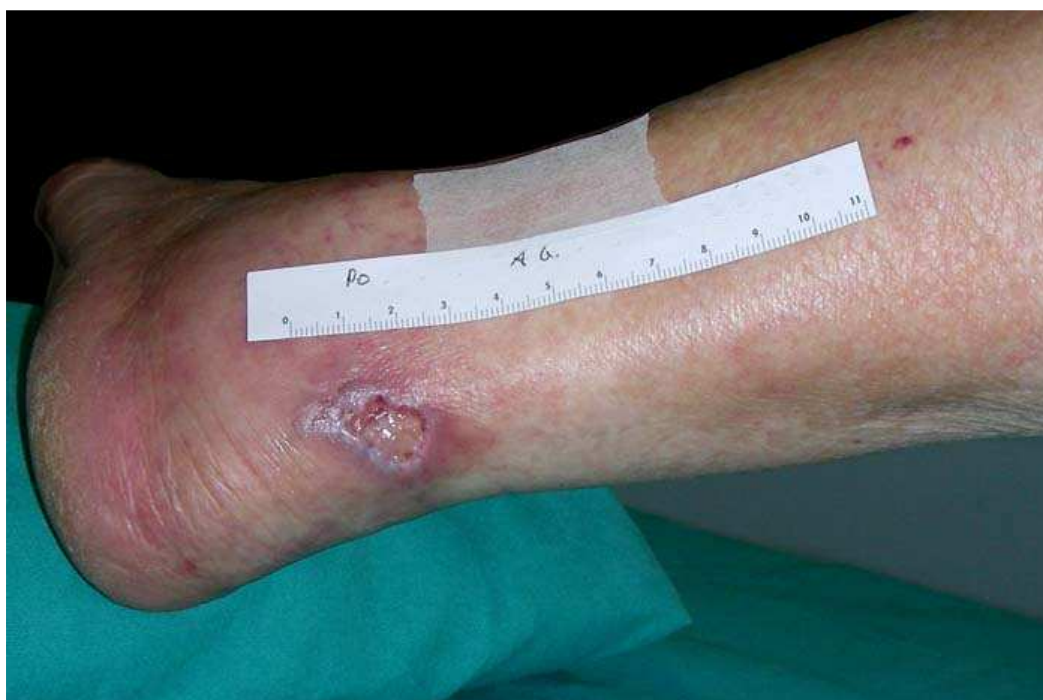

**Donna di 81 anni (P.A.), in buone condizioni generali, in trattamento per ipertensione venosa, e senza nessun'altra patologia degna di rilievo.**

**Deambula in modo regolare anche se un pò limitata per i dolori procurati dall'ulcera.**

**Giunge alla mia osservazione per un'ulcera cutanea che dura da 4 mesi, insorta dopo un piccolo trauma, localizzata in sede di tendine di Achille alla gamba sinistra. È molto dolente con pousses notturne.**

**Dimensioni: 1,5 X 1,5 cm.**

**Fondo coperto da fibrina con poco slough; non segni di infezione; cute periulcerosa regolare.**

**All'esame obiettivo non significativi segni di insufficienza venosa; leggero edema improntabile alle caviglie; i polsi arteriosi sono normopresenti.**

**Esegue un ecocolordoppler arterioso e venoso che sono normali.**

**Quesiti.**

**Qual'è il trattamento locale più indicato innanzitutto per ridurre il dolore?**

**È indicata la terapia elastocompressiva.**